

Aguja en la epiglotis

Tazón Varela MA, Hernández Herrero M, Pérez Mier LA, Teja Santamaría C

Servicio de Urgencias. Hospital de Laredo (Cantabria)

Mujer de 83 años sin antecedentes personales de interés, que acude al Servicio de Urgencias por presentar odinofagia y sensación de cuerpo extraño en la garganta, en relación con ingestión accidental de un alfiler una hora antes.

A su llegada, la paciente se encuentra estable, afebril y sin datos de insuficiencia respiratoria. Se procede a realizar estudio radiográfico (*Figura 1*), en el que se observa un cuerpo extraño en la epiglotis. Posteriormente se efectúa la extracción (*Figura 2*) con laringoscopio Macintosh y pinzas de Magill. En la radiografía ulterior de control (*Figura 3*) no se objetivan alteraciones.

Tras su estancia en la Unidad de Observación y tratamiento con antiinflamatorios, antibióticos y vacunación antitetánica, es dada de alta.



Figura 2.



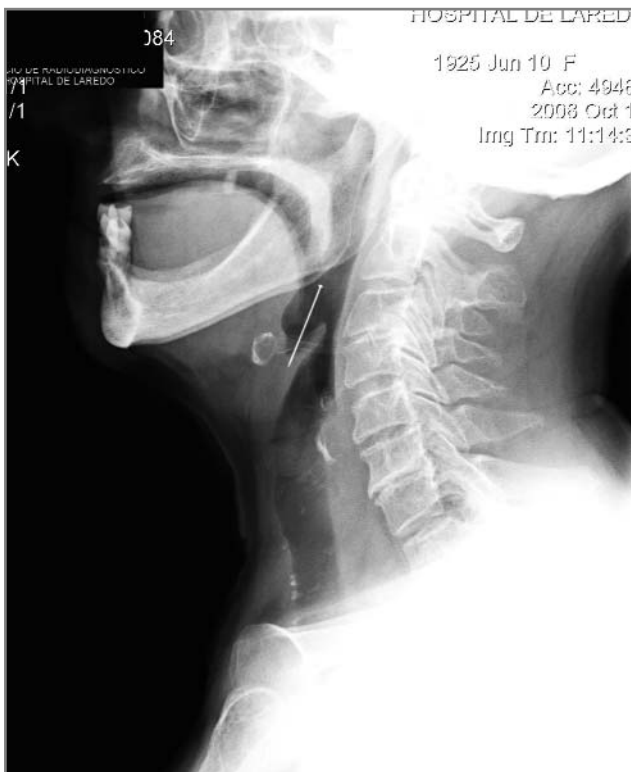

Figura 1.



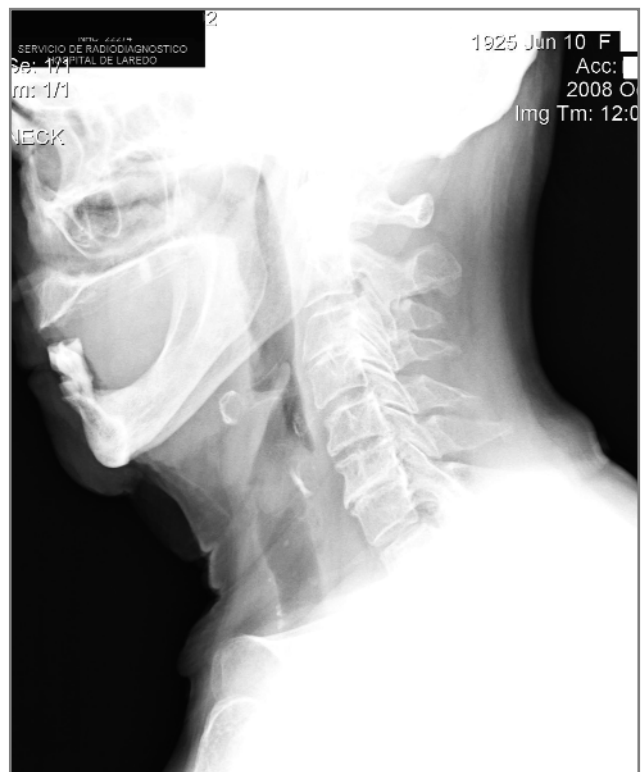

Figura 3.