

Tos y febrícula de varios meses de evolución

Hernández Herrero M, Tazón Varela MA, Pérez Mier LA, González Setién S

Servicio de Urgencias. Hospital de Laredo. Cantabria

Varón de 16 años que acude por fiebre en picos, de hasta 39,5° C, síndrome constitucional y adenopatía supraclavicular izquierda de 4 cm de diámetro, de 2 meses de evolución.

Se realizó radiografía de tórax y se observó esta gran masa mediastínica anterior, con derrame pleural bilateral. La TAC tóraco-abdominal describía, además de lo anterior, adenopatías axilares de predominio izquierdo, mamas internas, paratraqueales derechas, subcarinales y cardiofrénicas bilaterales. El bazo estaba aumentado de tamaño, con múltiples nódulos hipodensos intraparenquimatosos y adenopatías en hilio esplénico, paraaórticas, intraaortocavas, retrocavas, paraaílicas derechas y en región inguinal derecha.

La biopsia de la adenopatía demostró enfermedad de Hodgkin clásica, esclerosis nodular grado I (masa bulky).

Se trató con quimioterapia y evolucionó bien durante el primer año.



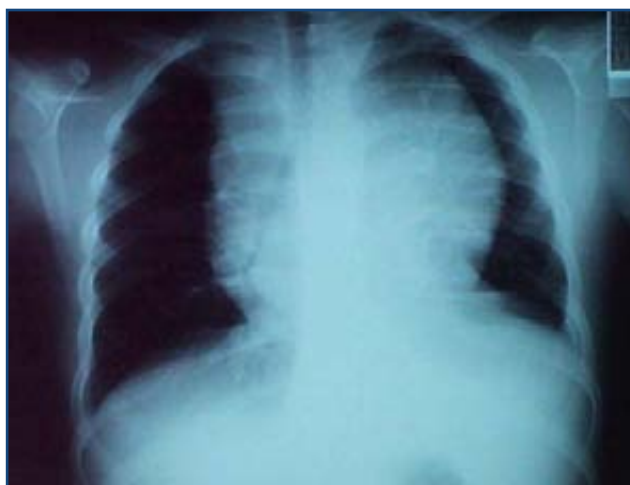

Figura 1.